Le corps humain

Le squelette

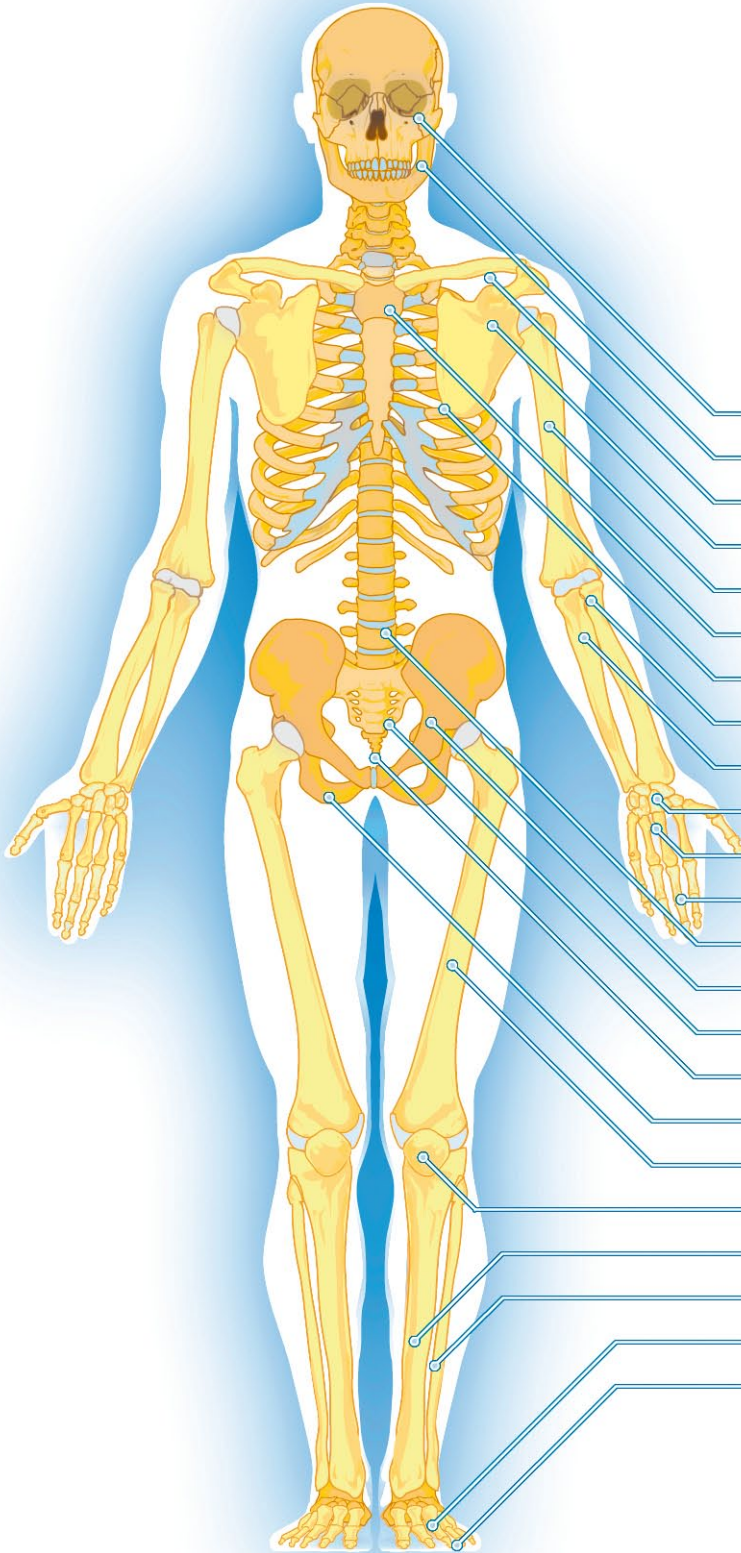

Radius Métatarse Côte
Métacarpe Clavicule
Humérus Sternum Carpe
Colonne vertébrale
Omoplate Mandibule
Ilion Sacrum Tibia

Fémur Ischion Coccyx
Rotule Péroné Phalange
Crâne Cubitus

Le corps humain

Le squelette



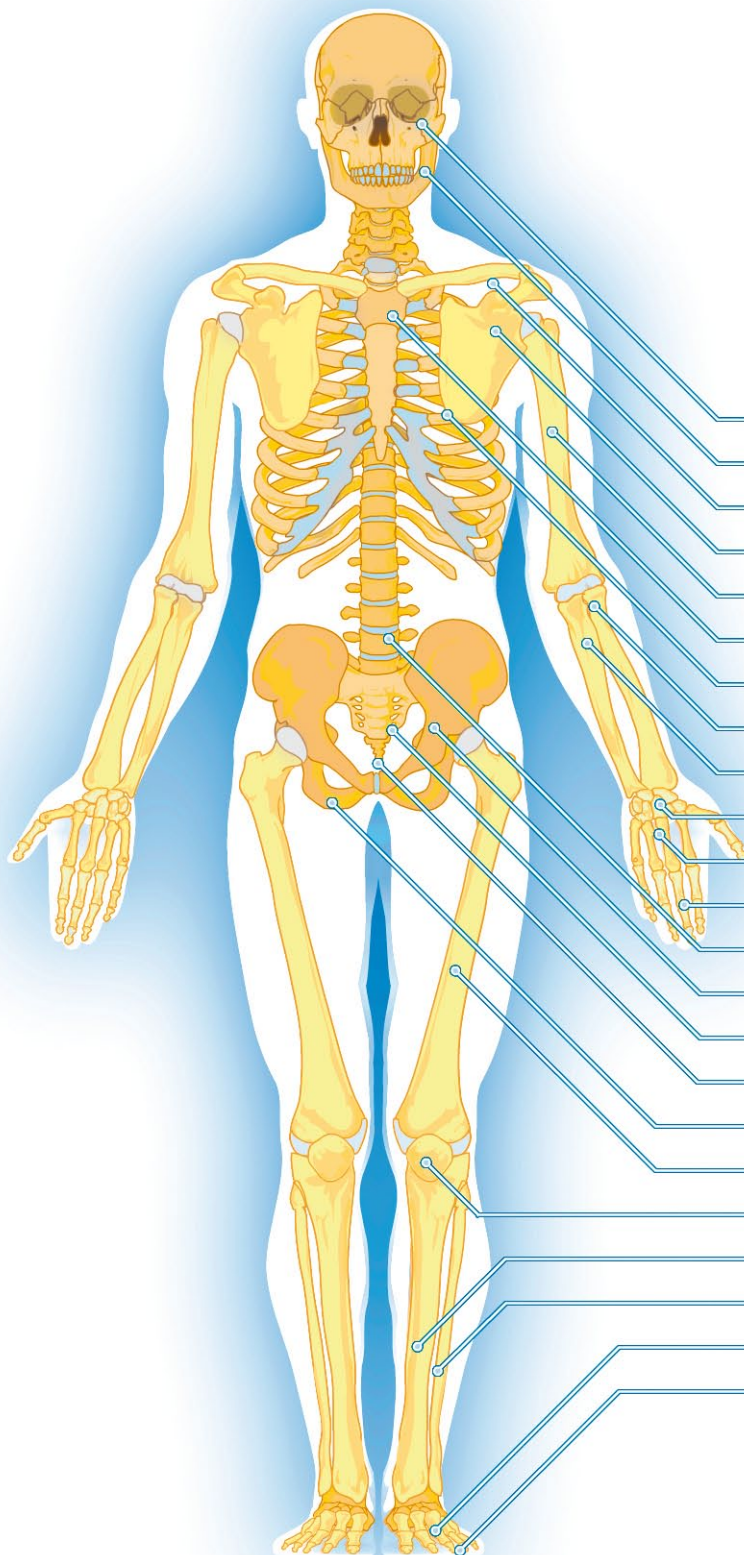

Crâne
Mandibule
Clavicule
Omoplate
Humérus
Sternum
Côte
Radius
Cubitus
Carpe
Métacarpe
Phalange
Colonne vertébrale
Ilion
Sacrum
Coccyx
Ischion
Fémur
Rotule
Tibia
Péroné
Métatarse
Phalange