Le corps humain

Le système nerveux



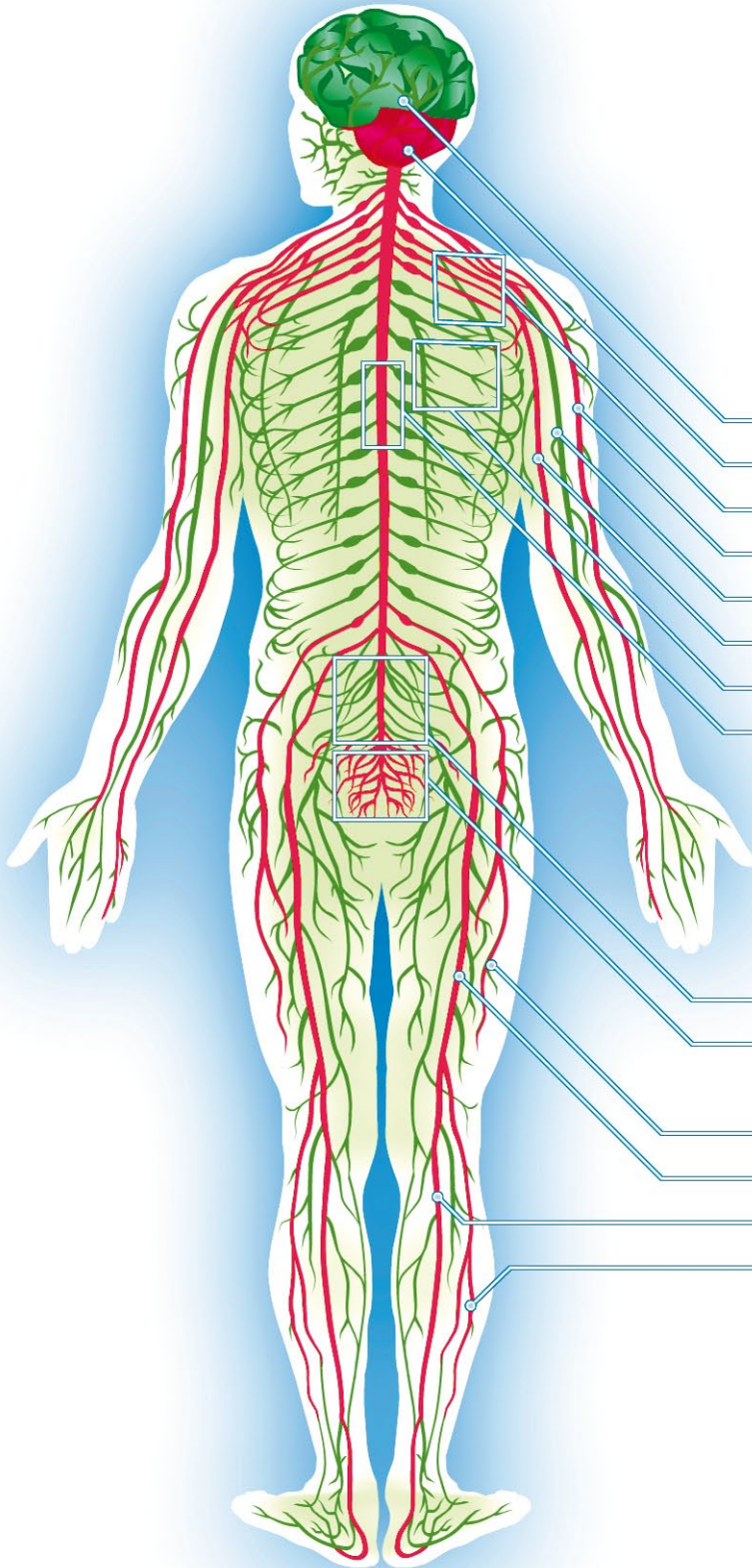

Nerf sciatique Nerf médian
Nerf intercostal

Nerf fémoral Cerveau

Plexus sacré Nerf cubital

Plexus lombaire

Nerf péronier commun

Plexus brachial

Nerf radial

Moëlle épinière

Cervelet Nerf tibial

Le corps humain

Le système nerveux



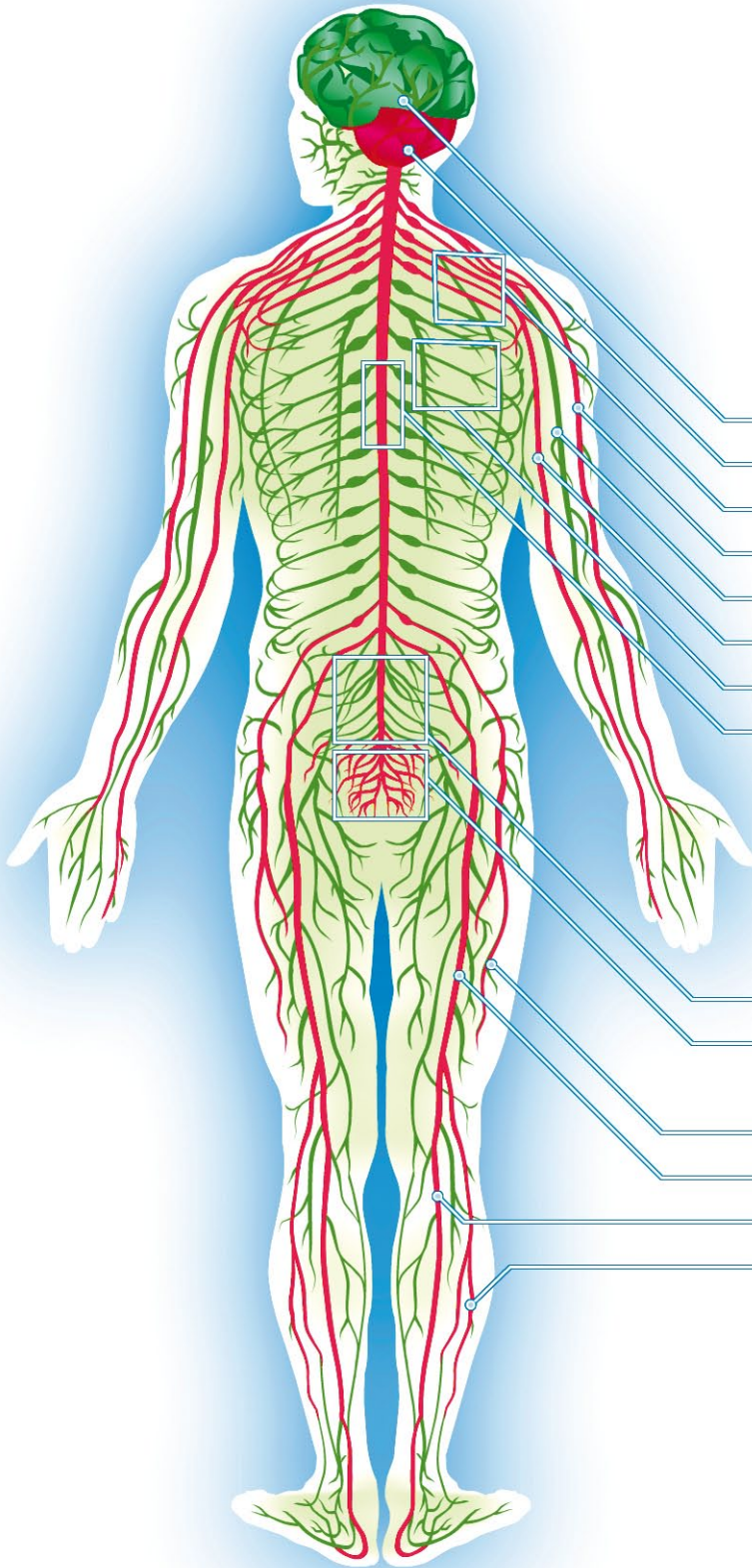

Cerveau

Cervelet

Plexus brachial

Nerf radial

Nerf médian

Nerf cubital

Nerf intercostal

Moëlle épinière

Plexus lombaire

Plexus sacré

Nerf fémoral

Nerf sciatique

Nerf tibial

Nerf péronier commun